

Fallbeispiele

Schleudertrauma:

Der Patient hatte einen Autounfall mit Schleudertrauma und wurde vom Chiropraktiker behandelt. Nach 6 Behandlungen immer noch starke Schmerzen im Nacken.

Er wurde 2-mal im Abstand von einer Woche mit der BICOM Resonanztherapie behandelt. Weitere Behandlungen waren nicht notwendig. Patient war beschwerdefrei. Auch ein halbes Jahr später immer noch ohne Beschwerden.



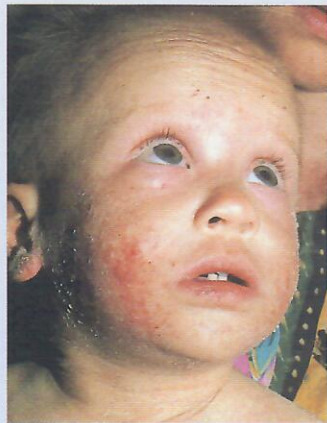

Juvenile rheumatische Arthritis:

9-jähriges Mädchen litt seit geraumer Zeit an so starken Kniegelenkschmerzen, dass es nicht mehr gehen konnte und im Rollstuhl saß. Der Kinderorthopäde diagnostizierte juvenile rheumatische Arthritis.

Labor: erhöhte Blutsenkung. Leukos erhöht, Rheumafaktor negativ.

Der Orthopäde behandelte mit Rheumamittel Ibuprofen ohne Erfolg.



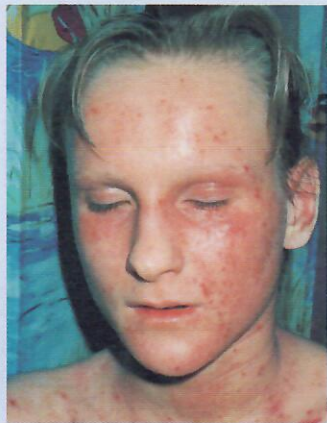

Biophysikalische Testung: Kuhmilchallergie. Das Kind hielt 4 Wochen lang Kuhmilchkarenz. 2-mal wöchentlich Therapie mit BICOM. Danach war kein Rollstuhl mehr nötig. Nach weiteren 3 Wochen war das Mädchen vollkommen beschwerdefrei.

Mutter schrieb 3 Monate später, dass das Kind phantastisch geht. Sie springt Trampolin und macht Gymnastik. Dieser Zustand ist bis heute geblieben.

Colitis ulcerosa:

Patientin, 54 Jahre alt, erkrankte 1987 an Colitis ulcerosa mit rezidivierenden schweren Schüben: fast

stündlich wässrig-blutige Stuhlentleerung mit heftigen Tenesmen, Übelkeit, Brechreiz, sowie Muskel- und Gelenkschmerzen. Mindestens 2-mal jährlich stationäre Krankenhausbehandlungen. Langzeittherapie mit 5-ASS, Colifoam und Prednison in wechselnd hoher Dosierung. 1/2 Jahr vor Krankheitsbeginn wurde bei

der Patientin eine Amalgamentfernung durchgeführt. Juni 1992 biophysikalische Allergie-Diagnostik: Kuhmilcheiweiß-Allergie, Amalgambelastung. BICOM Therapie: Amalgam-Ausleitung, Allergie-Therapie. Anfang Oktober 1992 war Patientin völlig beschwerdefrei und ist es bis heute (8 Jahre später) geblieben.



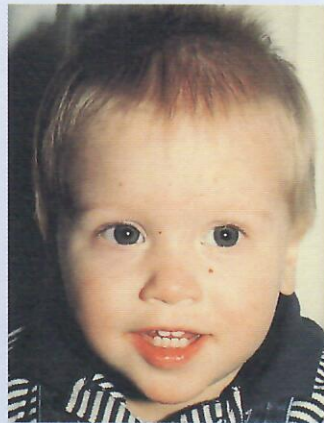

Kleinkind mit Neurodermitis:

Biophysikalischer Test: Allergie gegen Candida und Weizen. Bild oben links: vor der BICOM Therapie. Bild oben rechts: geheilt in wenigen Monaten mit Hilfe des BICOM Gerätes.



Neurodermitis-Patientin:

Patientin, 20 Jahre alt, litt seit dem 9. Lebensmonat unter Neurodermitis. Schwerste Juckreizattacken. Zunehmende Verschlechterung im Laufe der Jahre. Bioenergetischer Test: Weizen- und Kuhmilchallergie, Candida albicans. Candida-Therapie mittels Diät, Nystatin und BICOM Therapie. Allergitherapie mit Hilfe des BICOM Gerätes. Nach einem Vierteljahr ist die Patientin beschwerdefrei und hat auch heute, ca. 2 Jahre später, keine Beschwerden mehr. Bild unten links: vor der BICOM Behandlung. Bild unten rechts: nach der BICOM Behandlung.

BICOM® 2000

Die Nummer 1 der Bioresonanz