

Wichtig: Über den GRC e.V. werden nur Hunde mit anerkannten FCI-Papiern ausgewertet!

Befundbogen zur Röntgenuntersuchung auf Hüftgelenks (HD)- und Ellenbogendysplasie (ED)

nr. 219 mm. Lage -> korrigieren
Answ.



Nur durch den Gutachter auszufüllen!

Code-Nr.: HD/ED R 007486

390 910

Norbergwinkel

rechts: 7105

links: 7105

HD-Befund

	A1	A2	B1	B2	C1	C2	D1	D2	E1	E2
rechts		X								
links		X								

- Die HD-Beurteilung wurde abgelehnt wegen
- mangelnder Lagerung
- mangelnder technischer Qualität

ED-Befund

	frei	Grenzfall	Grad I	Grad II	Grad III
rechts		X			
links		X			

- Die ED-Beurteilung wurde abgelehnt wegen
- mangelnder Lagerung
- mangelnder technischer Qualität

Verdacht auf IPA FPC OCD Arthrosegrad: _____

Bemerkung: _____

Datum: 07.08.22

Unterschrift/ Stempel des Gutachters: _____



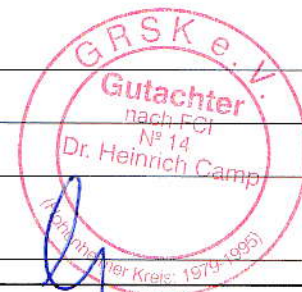

Durch den Röntgentierarzt auszufüllen!

Rüde Hündin

Wurfstag: 10.06.2021

Chip-Nr.: 96 80000 11284 955

hier abtrennen

ZB-Nr.: VDH - GRC 21-0475

Name des Hundes: Leave traces Axa

Code-Nr.: HD/ED R 007486

Eigentümer: Martina Macheimer

Züchter: Martina Macheimer

Straße: Vogelwangstr. 18

PLZ/Ort: 75477 Mühlacker

Der Eigentümer des Hundes bestätigt mit seiner Unterschrift / Die Eigentümer des Hundes bestätigen mit ihren Unterschriften:

- Die Identität des geröntgten Hundes
- An diesem Hund wurden keine Operationen oder Manipulationen vorgenommen, die geeignet sind, die Darstellung oder Auswertungsergebnisse der Hüft- und/oder Ellbogengelenke zu beeinflussen
- Die Röntgenaufnahmen werden Eigentum des GRC e.V.

Datum: 20.07.22

Unterschrift Eigentümer: M. Macheimer

Bestätigung des Röntgen-Tierarztes (bitte ankreuzen)

- Die Ahnentafel wurde vor der Röntgenaufnahme vorgelegt und die HD/ED-Röntgenuntersuchung wurde in dieser vermerkt
- Die Chip-Nummer wurde überprüft und ist mit den Daten in der Ahnentafel identisch
- Der Hund wurde ausreichend bis zur Muskelerstarrung sediert, weitere Hilfsmittel haben keine Verwendung gefunden
- Die Röntgenaufnahme wurde jeweils mit einem Film-Scrubor mit der Code-Nr. gekennzeichnet
- Auf etwaige Urheberrechtsansprüche an den Röntgenaufnahmen wird zugunsten des GRC e.V. verzichtet

Datum: 20.7.22

Unterschrift/ Stempel Röntgen-Tierarzt



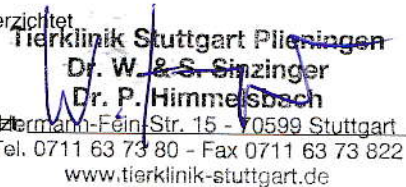

Versand der Röntgenaufnahmen per Upload oder per Post (siehe Rückseite Punkt 7)

Tierklinik Stuttgart Plieningen
Dr. W. & S. Sinzinger
Dr. P. Himmelsbach
Friedrich-Heinrich-Str. 15 - 70599 Stuttgart
Tel. 0711 63 73 80 - Fax 0711 63 73 822
www.tierklinik-stuttgart.de

Verteiler: weiß: Hundeeigentümer gelb: Hauptzuchtwart blau: Züchter grün: Gutachter rosa: Röntgen-Tierarzt

Hinweise für den Röntgen-Tierarzt! →